

## CASO CLINICO

Restauro in composito in grossa cavità di II CLASSE: area di contatto, chiusura, profilo di emergenza



Dott. Alessandro  
**Pezzana**

Restauro diretto posteriore di II classe in giovane paziente affetto da patologia cariosa primaria su elemento dentale 1.6. Chiusura, profilo di emergenza, area di contatto: questi sono i capisaldi per avere punti di contatto sempre corretti.



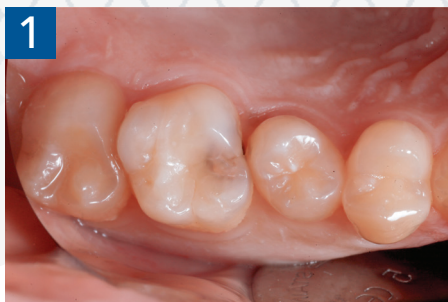

Figura 1: Aspetto clinico pre-operatorio che evidenzia un'area trasparente compatibile con una grossa carie interprossimale.



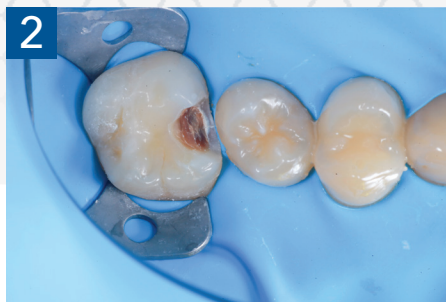

Figura 2: Apertura della cavità che evidenzia la presenza di carie



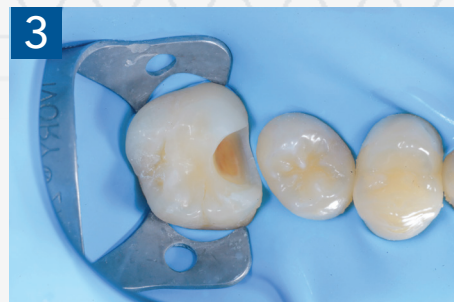

Figura 3: fotografia occlusale a cavità ultimata.



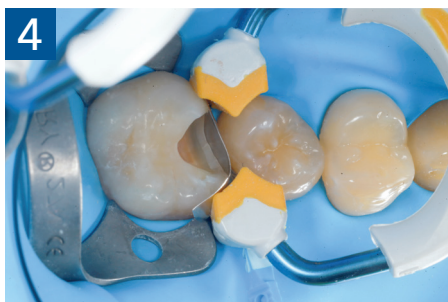

Figura 4: Posizionamento di matrice cuneo ed anello per avere chiusura cervicale, chiusura sulla parete assiali, presenza del punto di contatto e nessuna deformazione interna della matrice.



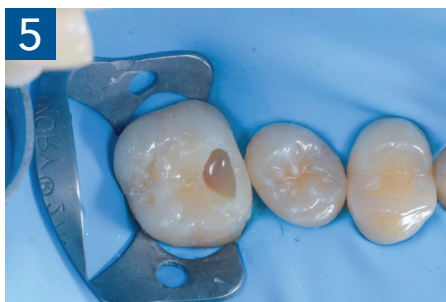

Figura 5: Fotografia della parete interprossimale appena creata.



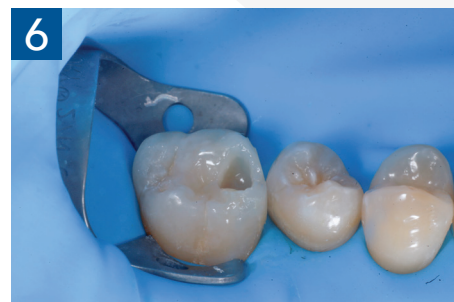

Figura 6: Aspetto vestibolare della parete interprossimale perfettamente adattata.

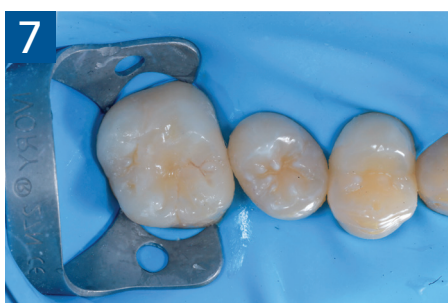

Figura 7: Aspetto occlusale del restauro ultimato.



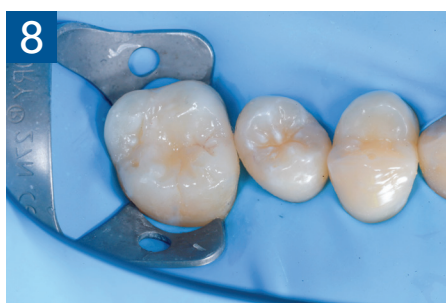

Figura 8: Aspetto vestibolare del restauro ultimato.



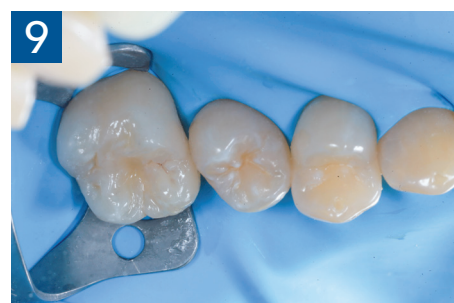

Figura 9: Aspetto palatino del restauro ultimato.

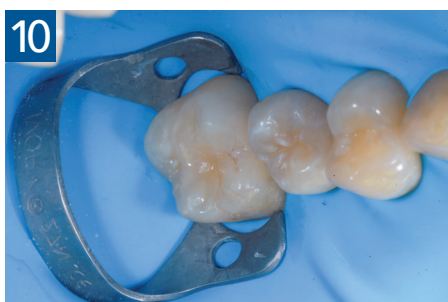

Figura 10: Restauro ultimato con fotografia inclinata a 45° con direzione mesio-distale.



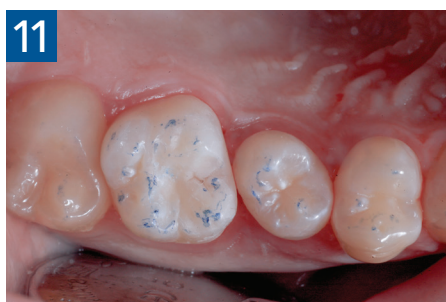

Figura 11: Restauro ultimato sotto cartina di articolazione.