

## CASO CLINICO

---

Modifica di forma  
con i compositi diretti



D.ssa Elisabetta  
**Pastorini**

La risoluzione estetica con i materiali compositi eseguiti direttamente alla poltrona, sono diventati sempre più la prima scelta da parte dei dentisti. La possibilità di completare il restauro in un unico appuntamento e senza l'intervento del laboratorio odontotecnico semplifica e velocizza il trattamento. La loro valenza estetica li rende sempre più graditi e richiesti dai pazienti. In questo caso è stato eseguito un trattamento di modifica di forma dei due centrali senza preparazione. Il paziente ha richiesto un trattamento estetico per allineare i due centrali senza trattamento ortodontico.

La posizione dei due incisivi centrali ha permesso di assecondare la richiesta del paziente senza nessun sacrificio dentale. L'utilizzo di una matrice sagomata in modo attivo ha permesso di ottenere una corretta linea di transizione.

---

**Garrison**  
Dental Solutions

150 DeWitt Lane  
Spring Lake, MI USA  
49456



contactme@garrisondental.com  
[www.garrisondental.com/it](http://www.garrisondental.com/it)



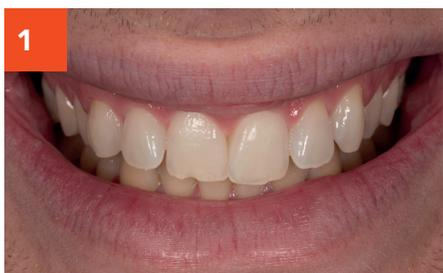

Fig.1 Sorriso del paziente prima del trattamento



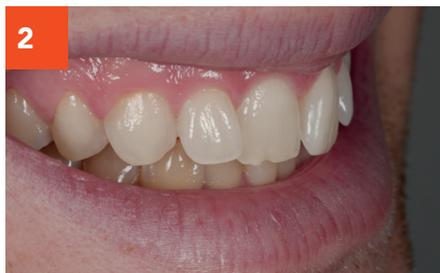

Fig.2 Sorriso del paziente dal lato destro



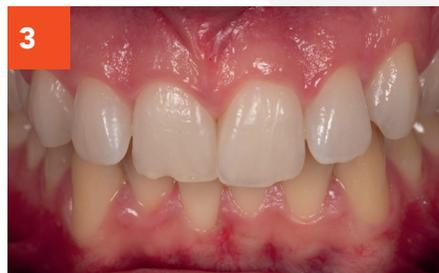

Fig.3 Situazione clinica intraorale frontale



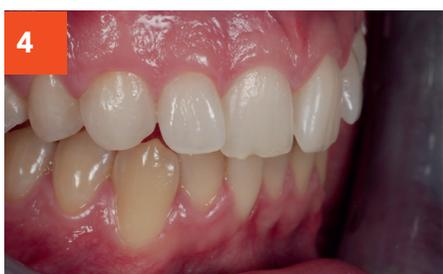

Fig.4 Situazione clinica intraorale laterale



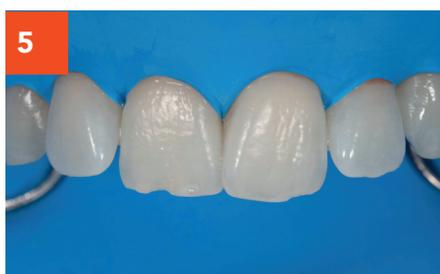

Fig. 5 Isolamento con diga di gomma



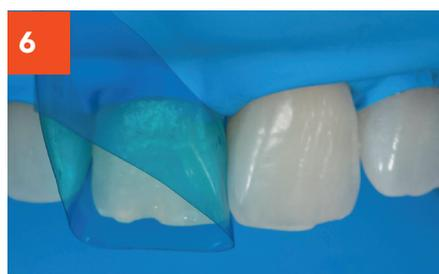

Fig. 6 Posizionamento matrice per ricostruire parete palatale



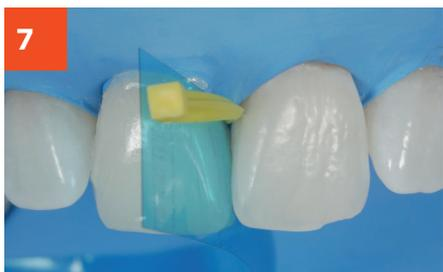

Fig. 7 Ricostruzione parete interprossimale per aumentare il volume vestibolare



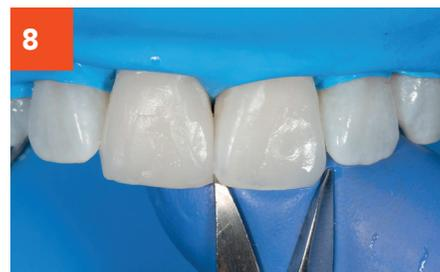

Fig. 8 Misurazione con il calibro



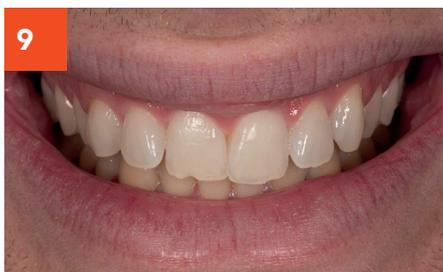

Fig. 9 Sorriso iniziale del paziente



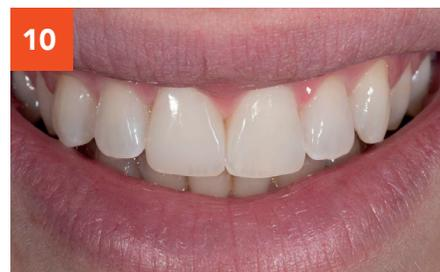

Fig. 10 Sorriso finale del paziente

**Garrison**  
Dental Solutions

contactme@garrisondental.com  
[www.garrisondental.com/it](http://www.garrisondental.com/it)